Pet Way
DIAGNÓSTICO POR IMAGEM
Radiologia volante/Telerradiologia
Fone:(11)98724-2449

PACIENTE: ZOE
RESPONSÁVEL PELO ANIMAL: GLEIDE^OLIVEIRA^SANTOS^MANGAS
GÊNERO: Fêmea
EXAME: RAIO X
M. V. SOLICITANTE:

ESPÉCIE: CANINO
RAÇA: MALTES
IDADE: 006Y
DATA DO EXAME: 28/09/2026 18:46:52
INSTITUIÇÃO: CVET VILA MARIANA

LAUDO RADIOGRÁFICO

REGIÕES: Tórax
INCIDÊNCIAS: Laterais (decúbitos direito e esquerdo) e ventrodorsal

ACHADOS RADIOGRÁFICOS:

- Silhueta cardíaca com aspecto discretamente globoso.
- Campos pulmonares dentro do padrão de normalidade radiográfica, com discreta evidência de trama intersticial e algumas paredes brônquicas.
- Não há evidências radiográficas de nódulos metastáticos em parênquima pulmonar, porém a não visibilização não descarta totalmente a possibilidade de ocorrência, pequenos nódulos menores que 0,3cm podem não ser visíveis.
- Região mediastinal, silhueta diafragmática e espaço pleural sem alterações dignas de nota.
- Sobreposição de tecidos moles em porção dorsal de traqueia cervicotorácica (achado pode ser compatível com redundância da membrana traqueal, com estreitamento luminal, ou sobreposição de esôfago e/ou tecido adiposo).
- Segmento vertebral torácico e arco costal preservados.
- Cavidade gástrica em topografia habitual, preenchida por conteúdo gasoso e heterogêneo (fisiológico).
- Nada mais digno de nota na região em estudo, nesta(s) incidência(s).

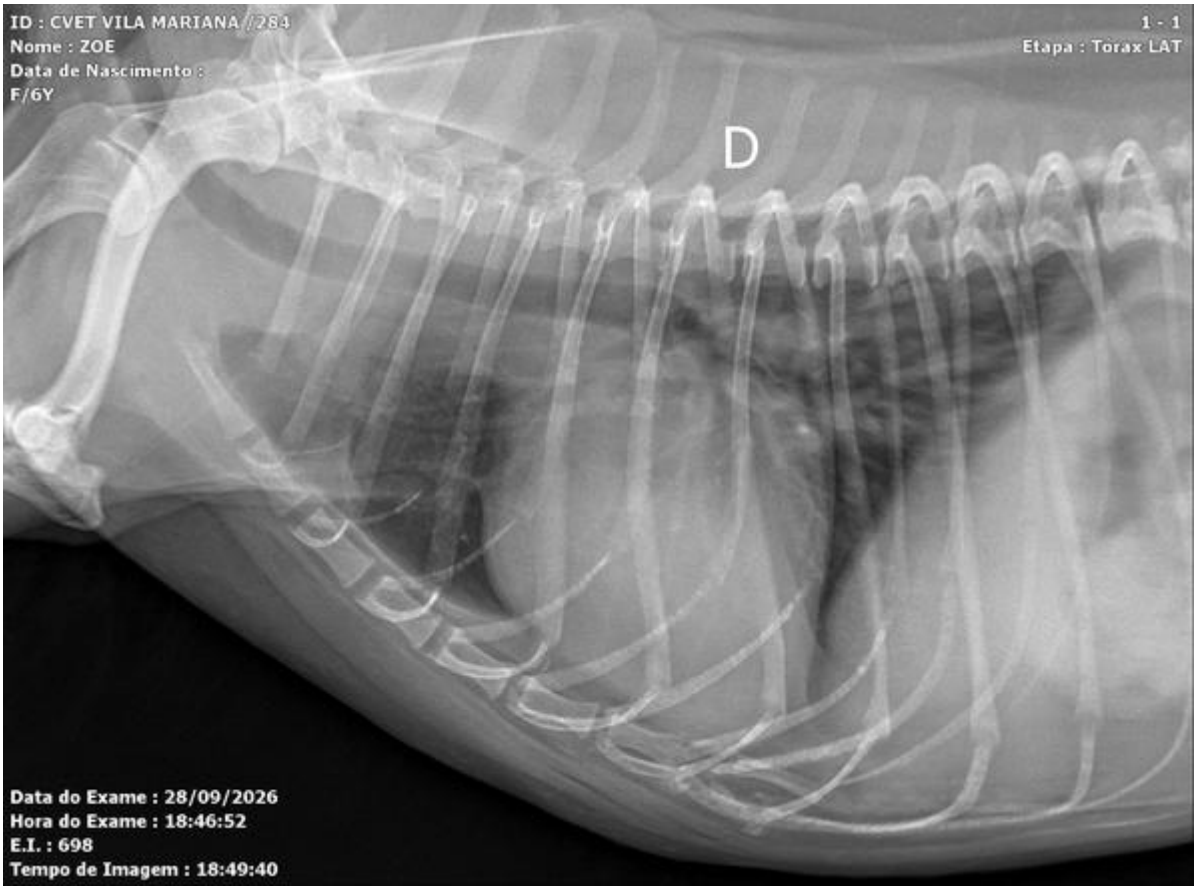
Thabata Bayerl Nunes

Este laudo foi assinado eletronicamente por **Thabata Nunes** (CRMV SP-30255) em 28/09/2026 às 21:14:58 (horário de Brasília) na plataforma Dr. TIS.

Este QRCode permite link automático com as imagens deste exame. Utilize o seu smartphone ou tablet.

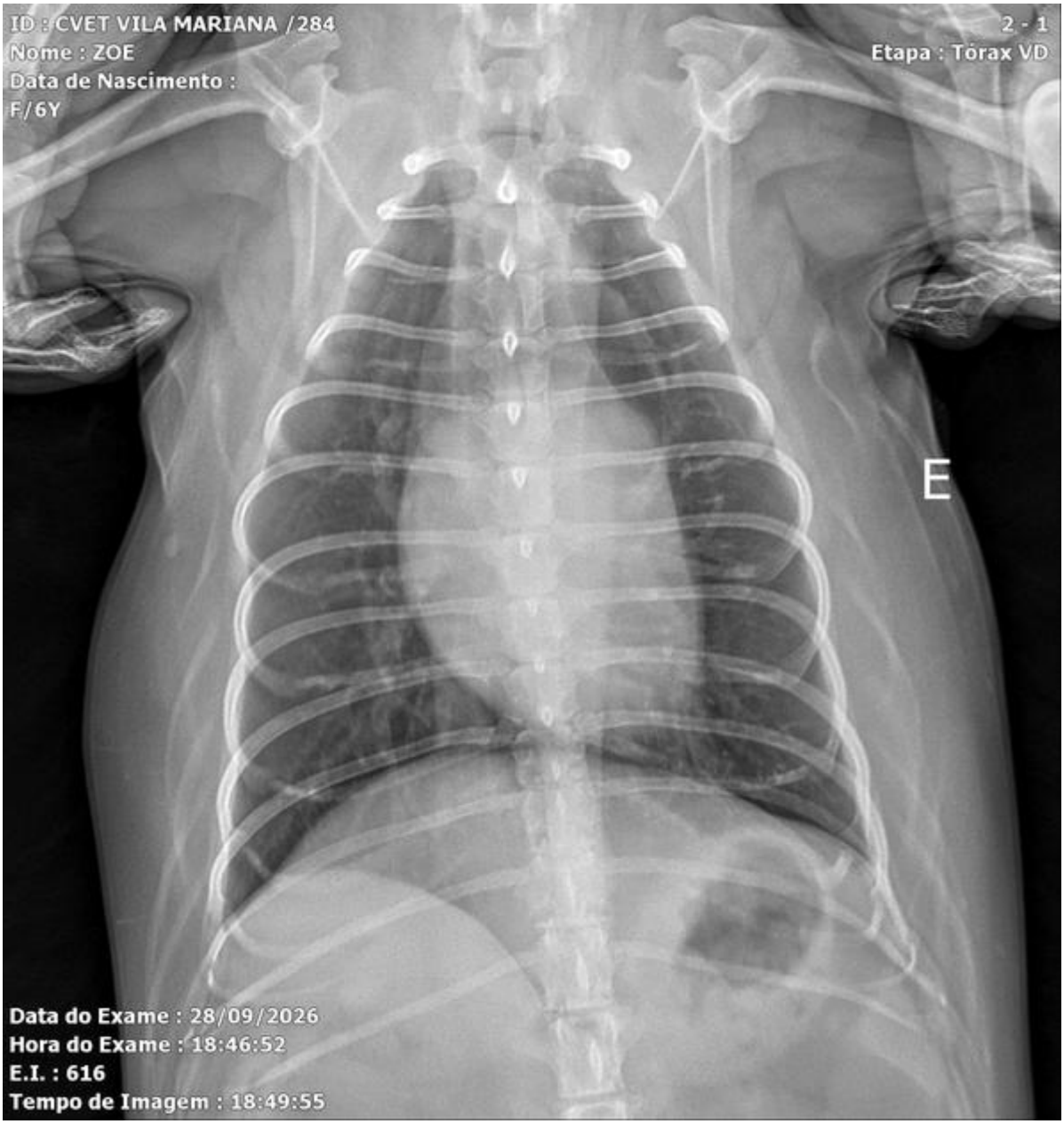
PACIENTE: ZOE
RESPONSÁVEL PELO ANIMAL: GLEIDE^OLIVEIRA^SANTOS^MANGAS
GÊNERO: Fêmea
EXAME: RAIO X
M. V. SOLICITANTE:

ESPÉCIE: CANINO
RAÇA: MALTES
IDADE: 006Y
DATA DO EXAME: 28/09/2026 18:46:52
INSTITUIÇÃO: CVET VILA MARIANA



Pet Way
DIAGNÓSTICO POR IMAGEM
Radiologia volante/Telerradiologia
Fone:(11)98724-2449

PACIENTE: ZOE
ESPÉCIE: CANINO
RESPONSÁVEL PELO ANIMAL: GLEIDE^OLIVEIRA^SANTOS^MANGAS
RAÇA: MALTES
GÊNERO: Fêmea
IDADE: 006Y
EXAME: RAIO X
DATA DO EXAME: 28/09/2026 18:46:52
M. V. SOLICITANTE:
INSTITUIÇÃO: CVET VILA MARIANA

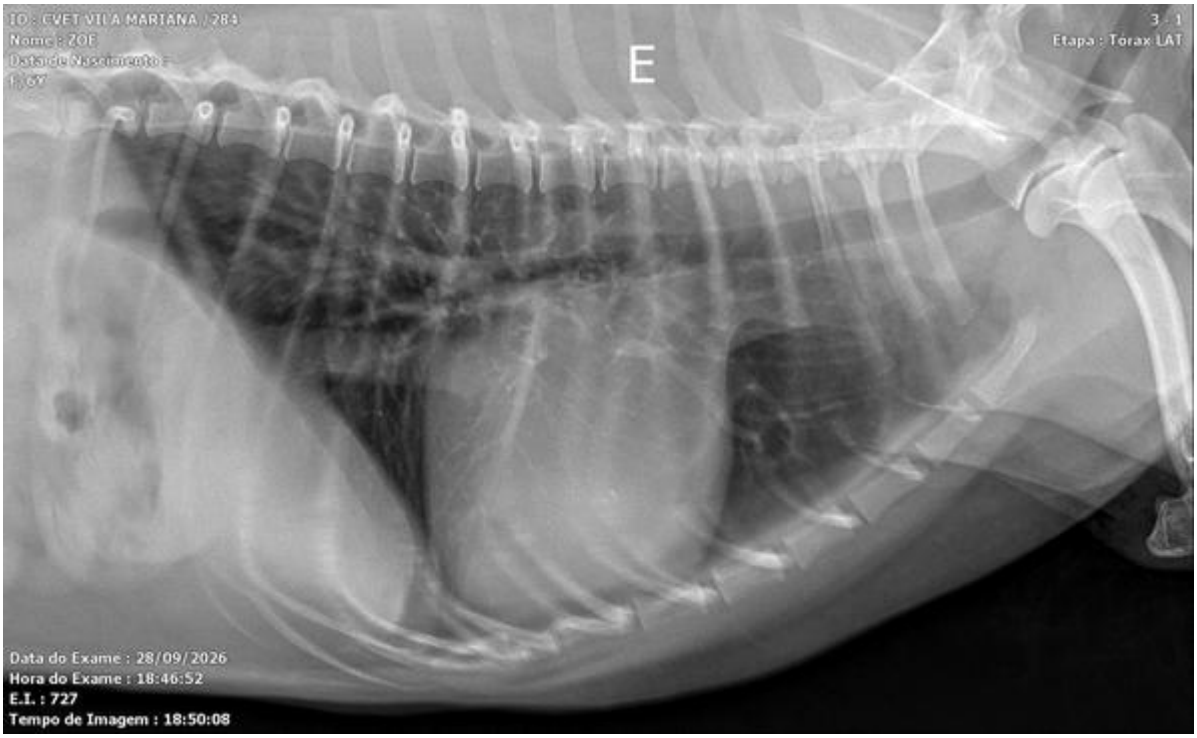


Este QRCode permite link automático com as imagens deste exame. Utilize o seu smartphone ou tablet.

Pet Way
DIAGNÓSTICO POR IMAGEM
Radiologia volante/Telerradiologia
Fone:(11)98724-2449

PACIENTE: ZOE
RESPONSÁVEL PELO ANIMAL: GLEIDE^OLIVEIRA^SANTOS^MANGAS
GÊNERO: Fêmea
EXAME: RAIO X
M. V. SOLICITANTE:

ESPÉCIE: CANINO
RAÇA: MALTES
IDADE: 006Y
DATA DO EXAME: 28/09/2026 18:46:52
INSTITUIÇÃO: CVET VILA MARIANA



Este QRCode permite link automático com as imagens deste exame. Utilize o seu smartphone ou tablet.